



# Fractura a la mexicana

por Belén López Salvador y Jürgen Solís Ruiz  
Estudiantes de Grado de Medicina. Universidad de Valencia

EL CASO PROPUESTO EN ESTA OCASIÓN ES SIMPLE, RARO Y, SOBRE TODO, TAN ANECDÓTICO COMO CURIOSO.

## Caso

En la imagen se muestran **dos radiografías**: una posterior y otra lateral del tercio medio del miembro inferior izquierdo de un varón de 27 años en las que observamos una **fractura conminuta** de la tibia y del peroné.

PARA LEER LA SOLUCIÓN USA UN ESPEJO



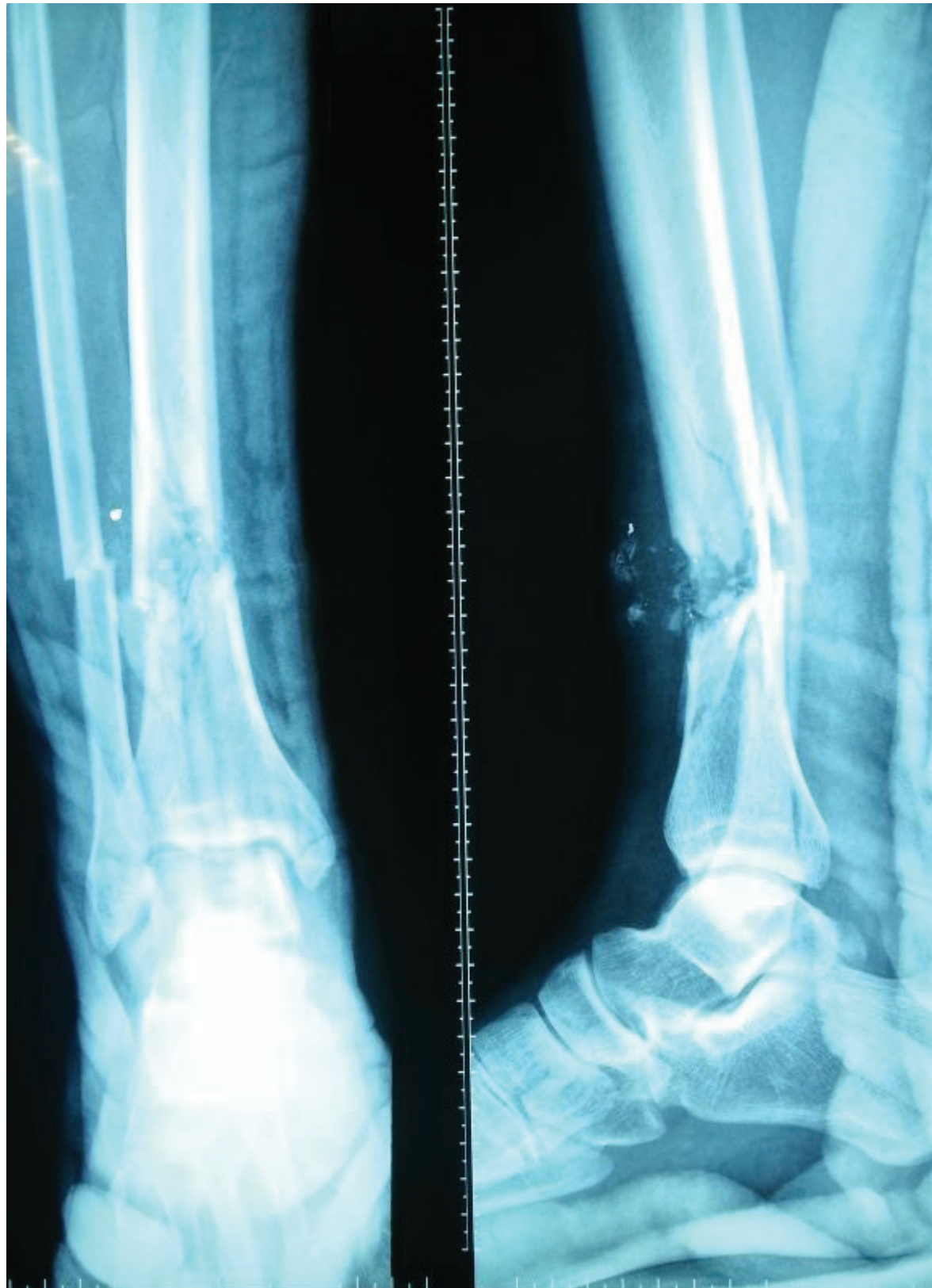

## Solución

El trauma es debido al impacto de una pala tras atravesar corrientemente la tibia y el peroné, fracturas entradas y salidas, fracturas de ambos huesos. Las fracturas mientras esperaba el traumatólogo en el servicio de urgencias, el paciente fue capaz de dormir.

Y es que a veces el dolor está sobrellevado...